

Gynoferon

30 Depo Draje

Fe (II) Sülfat - Mukoproteoz - Folik Asit

2 değerlikli
demir +
Folik asit



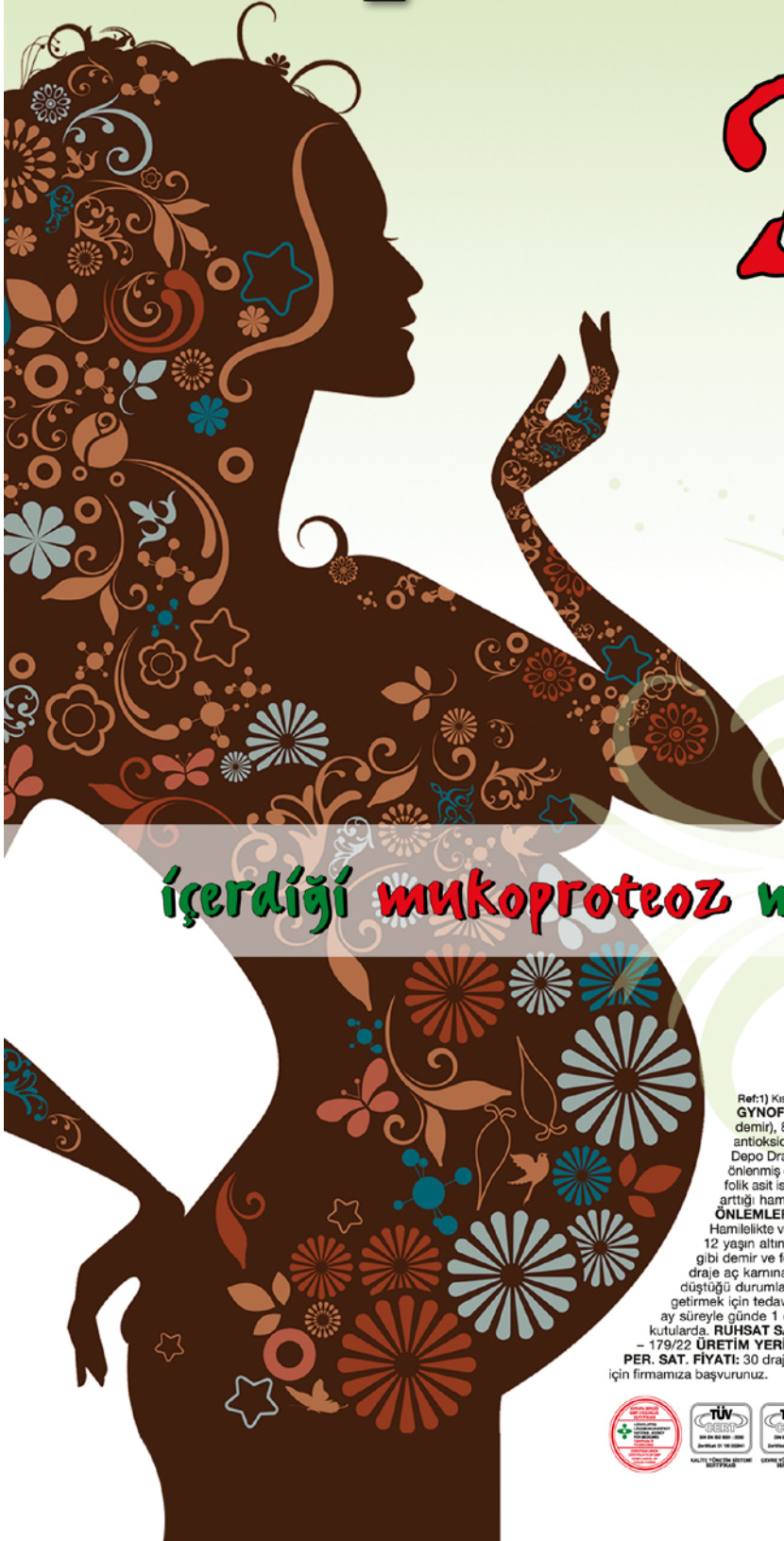

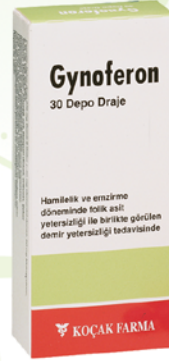

İçerdiği mukoproteoz mukozayı korur!

C vitamini
içerir

Ref:1) Kısa Ürün Bilgisi

GYNOFERON KISA ÜRÜN BİLGİSİ: Beher depo draje 270 mg demir II sülfat (=80 mg elementel demir), 80 mg mukoproteoz ve 0.35 mg folik asit içerir. Yardımcı Maddeler: Askorbik asit (=30 mg, antioksidan olarak) şekere, titanyum dioksit ve eritrosin. **FARMAKOLOJİK ÖZELLİKLERİ:** Gynoferon Depo Draje içindeki demirin yaklaşık 7 saat süren salınımı sayesinde demirin mukozayı tahrip etmesi önlenmiş olur ve yüksek oranda absorbe edilmesi sağlanır. Depo drajenin kaplama tabakasında bulunan folik asit ise midede açığa çıkarak hızla absorbe olur. **ENDİKASYONLARI:** Demir ve folik asit ihtiyacının arttığı hamilelik ve emzirme gibi durumlarda ve demir eksikliği anemisinde endikedir. **UYARILAR / ÖNLEMLER:** Demir preparatları dışkı renginin koyulaşmasına yol açar. Bu durum hastaya anlatılmalıdır. **Hamilelikte ve Emzirme Döneminde Kullanım:** Doktor kontrolü altında kullanılmalıdır. **Çocuklarda Kullanımı:** 12 yaşın altındaki çocuklarda kullanımı önerilmez. **KULLANIM ŞEKLİ VE DOZU:** Gebelik ve emzirme gibi demir ve folik asit ihtiyacının arttığı durumlarda ve hafif demir eksikliği anemilerinde: Günde 1 kez, 1 draje aç karnına alınmalıdır. Ciddi demir eksikliği anemilerinde: Hemogloblin düzeyinin % 8-9 gr'ın altına düştüğü durumlarda günde 2 kez 1 draje aç karnına alınmalıdır. Organizmanın demir depolarını normale getirmek için tedaviye, hemogloblin düzeyi normale dönmeye kadar aynı şekilde devam edilir. Daha sonra 1-3 ay süreyle günde 1 draje alınır. **TİCARİ TAKDİM ŞEKLİ VE AMBALAJ İÇERİĞİ:** 30 drajelik blister ambalajlı kutularda. **RUHSAT SAHİBİNİN İSİM VE ADRESİ:** KOÇAK İLAÇ A.Ş. RUHSAT TARİHİ VE NO.SU: 06.08.1996 - 179/22 **ÜRETİM YERİ:** KOÇAK İLAÇ A.Ş. Organize Sanayi Bölgesi Çerçekköy / TEKİRDAĞ **TİCARİ ŞEKLİ VE PER. SAT. FİYATI:** 30 drajelik blister ambalajlarda Gynoferon 8.12 TL (Temmuz 2015). Reçete ile satılır. Ayrıntılı bilgi için firmamıza başvurunuz.



KOÇAK FARMA
İLAÇ VE KİMYA SAN. A. Ş.
Marmarosa Yolu, Kula, Sak.
06100 Kula / BURSA / TÜRKİYE
Tel: 0122 412 20 50 Fax: 0122 412 21 57
Ayrıntılı bilgi için WebSite Servisimizi ziyaret edin.
www.kocakfarmas.com



İçindekiler

Cilt: 46 Yıl: 2015 Sayı: 3

Contents

Volume: 46 Year: 2015 Number: 3

EDİTÖRE MEKTUP (*Letter to The Editor*)

- Catastrophic Uterine Rupture: Retrospective Analysis of Eight Cases in Rural Area** 93-94
(*Katastrofik Uterus Rüptürü: Kırsal Kesimde Sekiz Olgunun Retrospektif Analizi*)
Mehmet Baki Şentürk, Mehmet Şükrü Budak, Serap Otçu, Ömer Birol Durukan, Mesut Polat

KADIN HASTALIKLARI ve DOĞUM (*Obstetrics and Gynecology*)

Orijinal Araştırma (*Original Research*)

- Sezaryen Sırasında Myomektomi Yapılan Olguların Değerlendirilmesi** 95-99
(*Evaluation of Myomectomy During Cesarean Section*)
Tülay Şahandar, Meryem Eken, Emin Erhan Dönmez, Ebru Çöğendez, Taylan Şenol, Mustafa Eroğlu
- Gebeliğin İntrahepatik Kolestazının Maternal ve Perinatal Sonuçlara Etkisinin Değerlendirilmesi** 100-105
(*The Effect of İntrahepatik Cholestasis of Pregnancy on Maternal and Perinatal Outcomes*)
Mehmet Bayrak, Taner Günay, Cihan Karadağ, Zelal Balçık

Olgu Sunumu (*Case Report*)

- Yaygın Lenfoid İnfiltrasyon İçeren Leiomyom: Olgu Sunumu** 106-109
(*Leiomyoma with Massive Lymphoid İnfiltration: Case Report*)
Ecmel Işık Kaygusuz
- Unilateral Live Twin Ectopic Pregnancy: A Case Report** 110-112
(*Unilateral Canlı İkiz Ektopik Gebelik: Olgu Sunumu*)
Evrin Bostancı Ergen, Ayşen Boza, Semra Kayataş Eser
- Successful Management of Pregnancy In Non-Cirrhotic Portal Hypertension: A Case Report** 113-115
(*Non-Sirotik Portal Hipertansiyonda Gebeliğin Başarılı Yönetimi: Olgu Sunumu*)
Yusuf Çakmak, Mehmet Baki Şentürk, Ertuğrul Yılmaz, Mustafa Eroğlu, Özgür Aydın Tosun

ÇOCUK SAĞLIĞI VE HASTALIKLARI (*Pediatrics*)

Orijinal Araştırma (*Original Research*)

- Prematüre Yenidoğanlarda Pulmoner Kanama Risk Faktörleri** 116-119
(*Risk Factors of Pulmonary Hemorrhage in Preterm Infants*)
Elif Özalkaya, Hande Özgün Karatepe, Sevilay Topçuoğlu, Emre Dinçer, Güner Karatekin, Fahri Ovalı

Olgu Sunumu (*Case Report*)

- A Rare Complication Seen In A Child With Asthma: Subcutaneous Emphysema** 120-122
(*Astımlı Bir Çocukta Görülen Nadir Bir Komplikasyon: Subkutan Amfizem*)
Mahmut Dogru, Nil Aras, Humeyra Yasar

ÇOCUK CERRAHİSİ (*Pediatric Surgery*)

Orijinal Araştırma (*Original Research*)

- Konjenital Diyafragma Hernisinde Sağkalım Üzerine Öngörü Yapılabilir mi?** 123-128
(*Is it Possible to Predict Survival in Cases with Congenital Diaphragmatic Hernia?*)
Alp Gence, Ayşenur Cerrah Celayir